

ASPECTOS VIDEOLAPAROSCÓPICOS DE ENDOMETRIOSE PÉLVICA

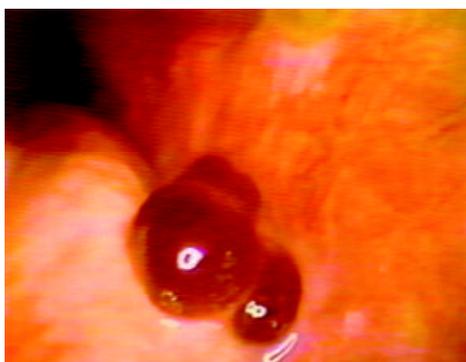

Imagem videolaparoscópica de lesão de endometriose peritoneal (lesão em pólipo avermelhado)

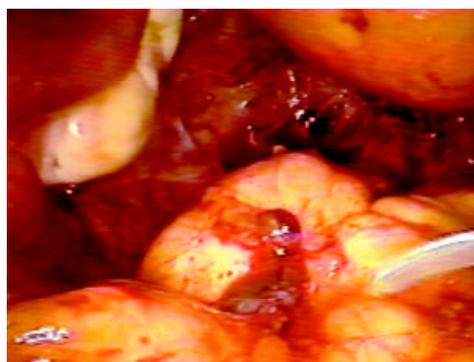

Imagem videolaparoscópica de lesão de endometriose na serosa do sigmóide



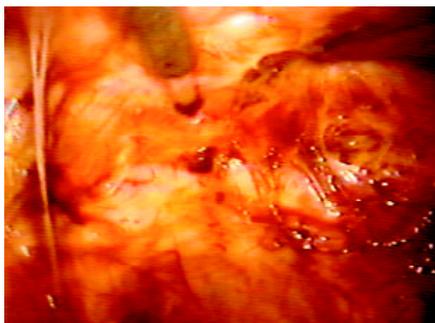

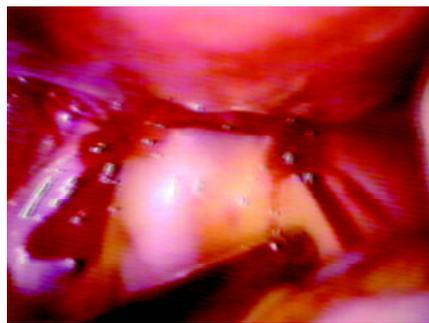

Imagens videolaparoscópicas de endometriose do septo reto - vaginal



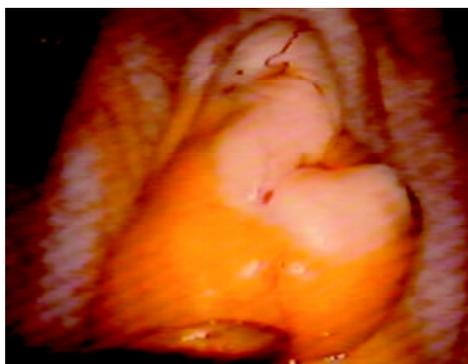

Imagem videolaparoscópica de endometriose de apêndice cecal

A endometriose do septo retro-vaginal classifica-se em 3 tipos: Tipo 1, quando o maior diâmetro da lesão está na superfície; Tipo 2, quando o sigmóide adere ao septo retro-vaginal; Tipo 3, quando o maior diâmetro da lesão encontra-se na profundidade.

FRANCESCO VISCOMI
CLÍNICA MÉDICA WOMEN'S MEDICAL CENTER – SÃO PAULO – SP