# Diagnóstico Radiológico

## Perguntamos: Qual é o diagnóstico?

Dany Jasinowodolinski<sup>1</sup>, Gustavo de Souza Portes Meirelles<sup>2</sup>, Nestor L Müller<sup>3</sup>

Homem de 60 anos com antecedente de tabagismo (20 maços/ano) refere mialgia, adinamia e emagrecimento de 10 kg nos últimos 6 meses, com dispnéia progressiva há 60 dias, acompanhada de tosse seca e sem febre. Paciente previamente hígido, nega estar em uso de medicamentos, ou ter exposição a mofo ou pássaros.



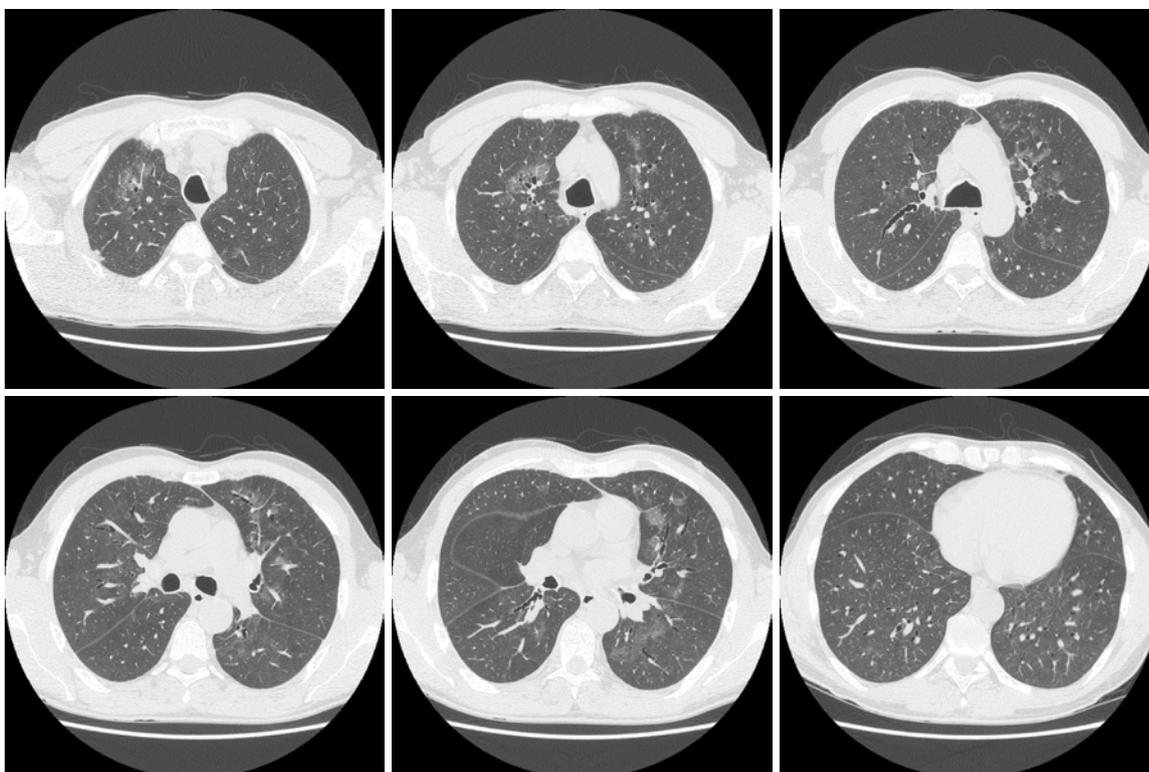

O objetivo desta seção é estimular uma abordagem para o diagnóstico baseado em informações clínicas e radiológicas. Convidamos todos os leitores a participar.

Você pode mandar a sua opinião preenchendo formulário no site [www.jornaldepneumologia.com.br](http://www.jornaldepneumologia.com.br) ou através do e-mail [jpneumo@terra.com.br](mailto:jpneumo@terra.com.br). Não esqueça de identificar o nome completo e instituição a que está vinculado. Publicamos os nomes de quem acertar o diagnóstico. As imagens mostradas são as mais importantes para o diagnóstico. O diagnóstico deste caso será publicado no próximo número do Jornal.

1. Médico Radiologista do Centro de Medicina Diagnóstica Fleury, São Paulo, (SP) Brasil.

2. Doutor em Radiologia pela Universidade Federal de São Paulo – UNIFESP – São Paulo, (SP) Brasil.

3. Professor Catedrático de Radiologia da University of British Columbia, Vancouver, BC, Canadá.